

症例：70歳代女性

主 訴：特になし。

現 病 歴：大腸癌内視鏡摘除後のsurveillance
TCSで横行結腸に病変が指摘された。
大腸内視鏡検査は6年前から計6回
行われており、1年前に上記病変は
指摘されなかった

既 往 歴：肺結核, 脳梗塞, 高血圧, 虫垂炎
子宮筋腫摘出術

現 症：BP 140/66, PR 92, ほか異常なし。

血算

WBC	5800 / μ l
RBC	454 10^4 / μ l
Hb	14.2 g/dl
Ht	42.5 %
Plt	22.1 fl

生化学

TP	7.3 g/dl
Alb	4.2 g/dl
T-Bil	0.6 mg/dl
AST	30 IU/l
ALT	32 IU/l

γ -GTP 35 IU/l

BUN 12 mg/dl

CRE 0.5 mg/dl

Na 144 mEq/l

K 4.1 mEq/l

Cl 108 mEq/l

BS 100 mg/dl

CRP 0.83

腫瘍マーカー

CEA 2.8 ng/ml

CA19-9 4 ng/dl



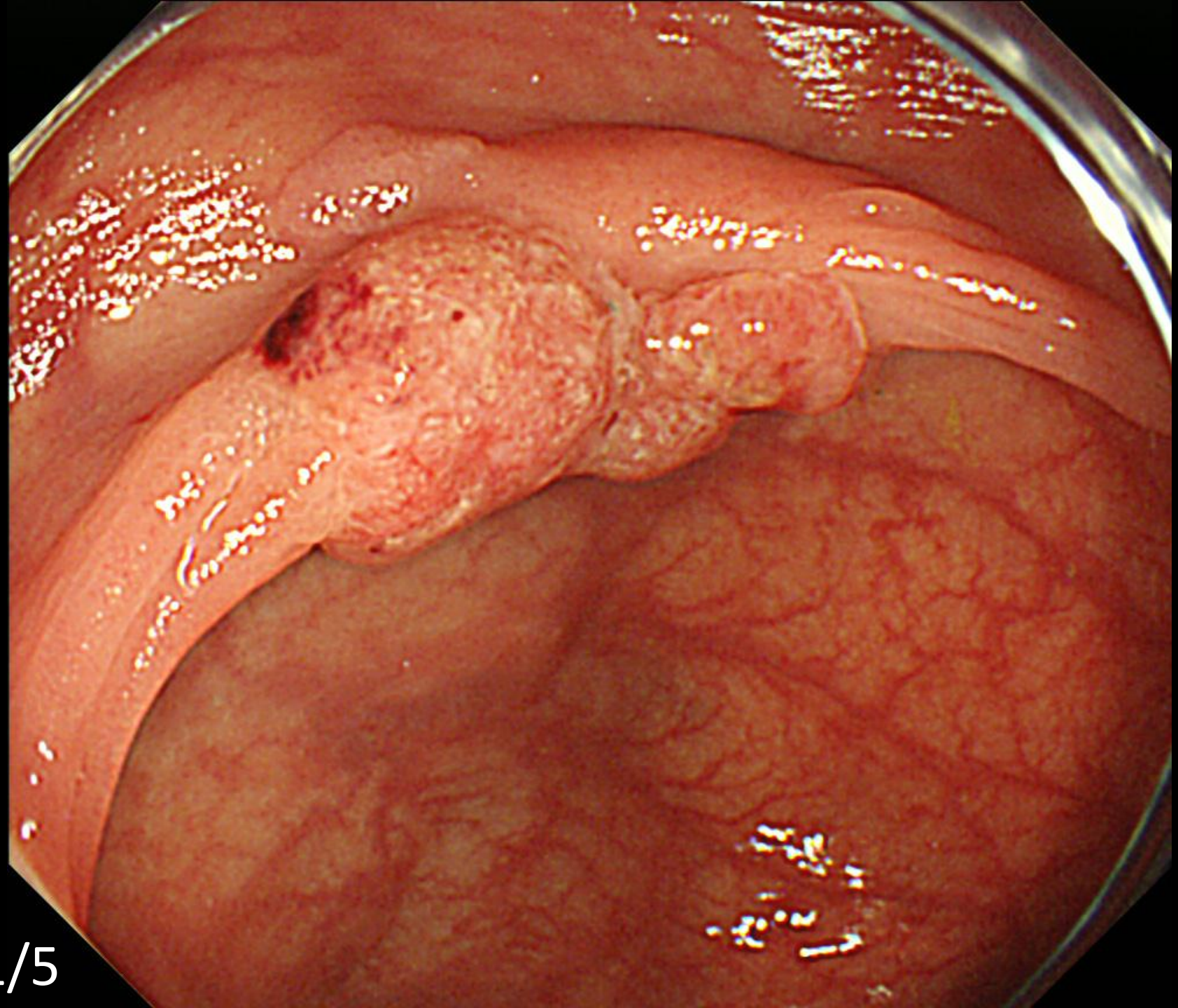

R 1/5



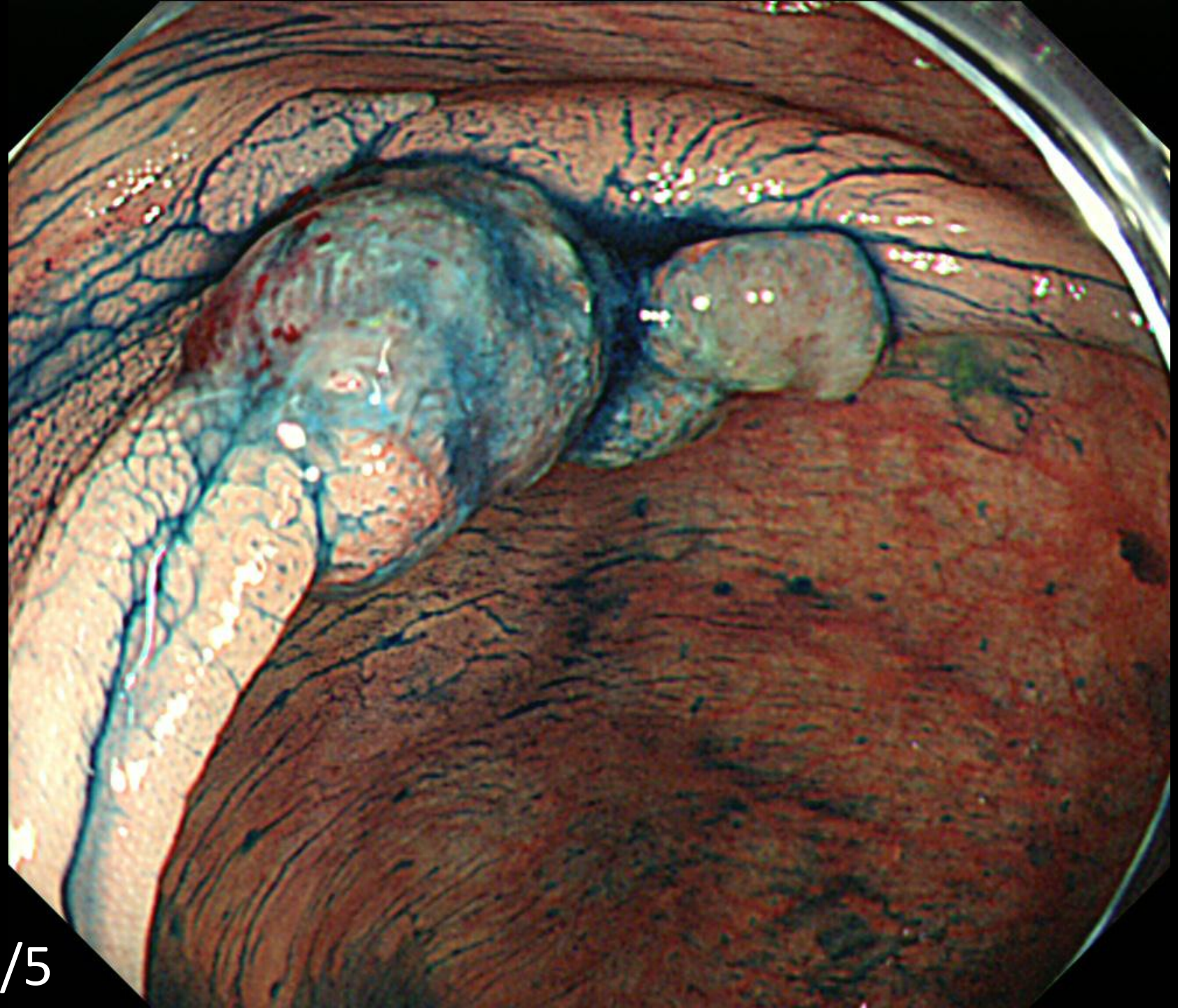

L 5/5







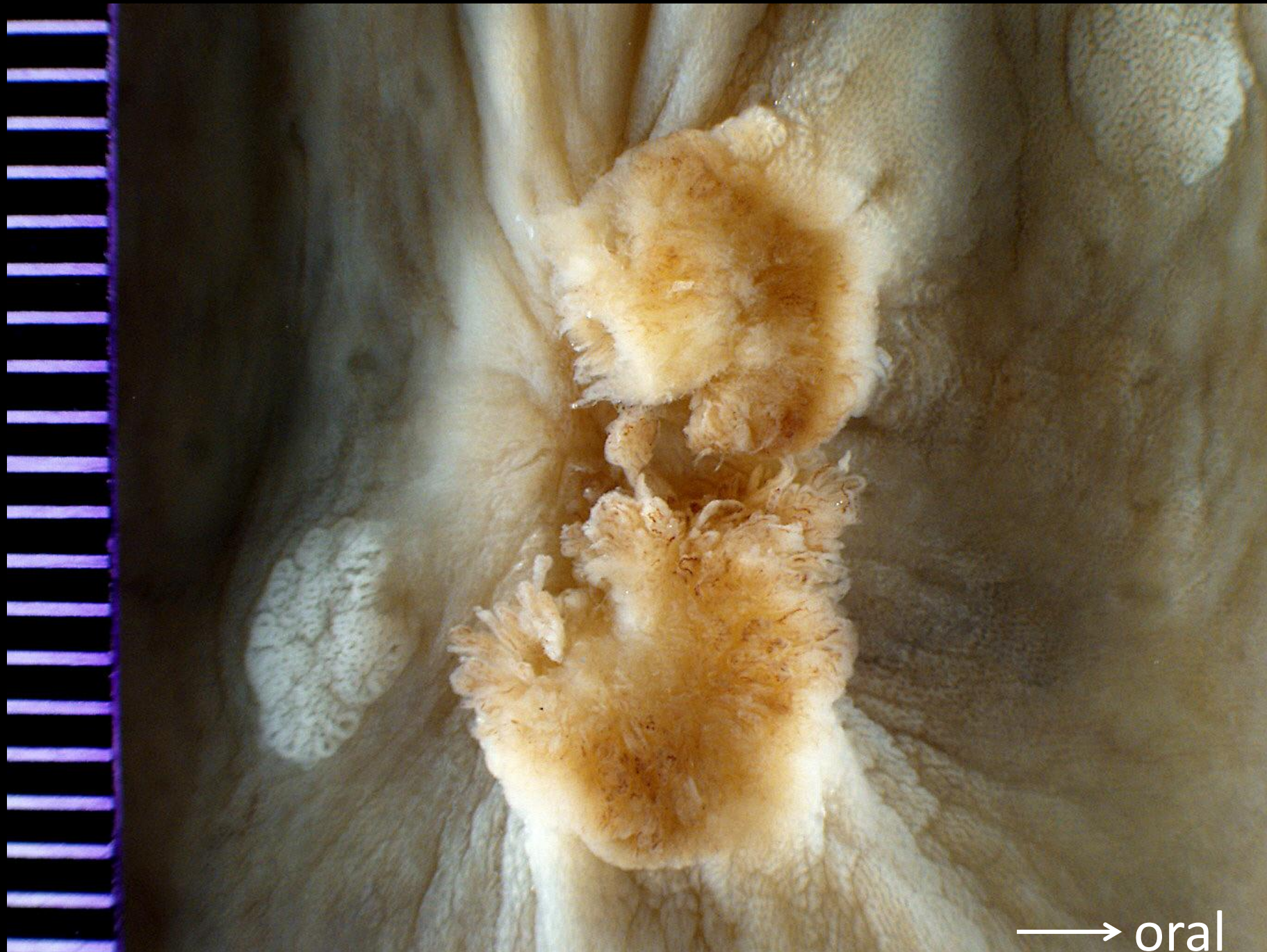

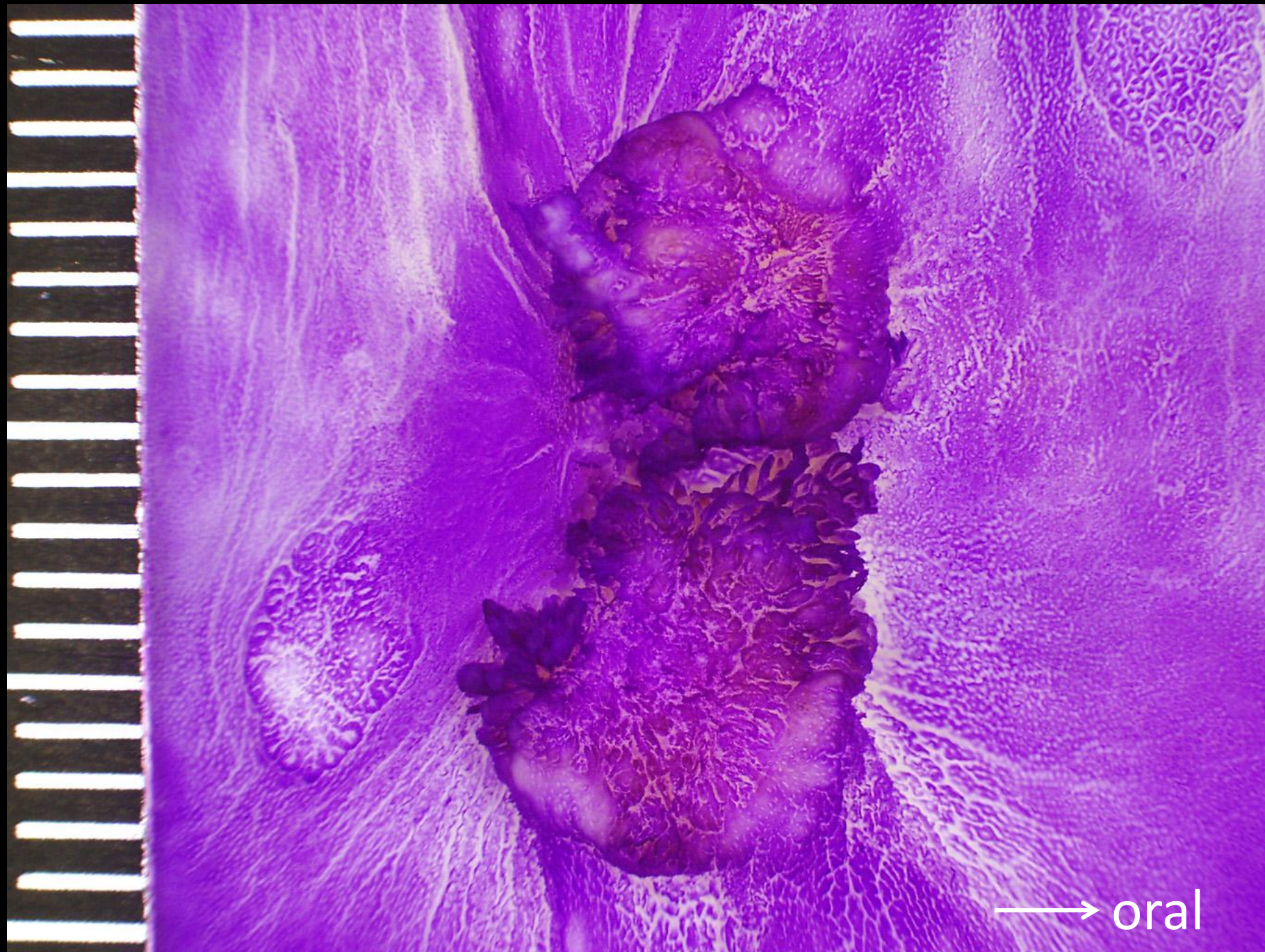

a

b

c

d

e

→ oral

a



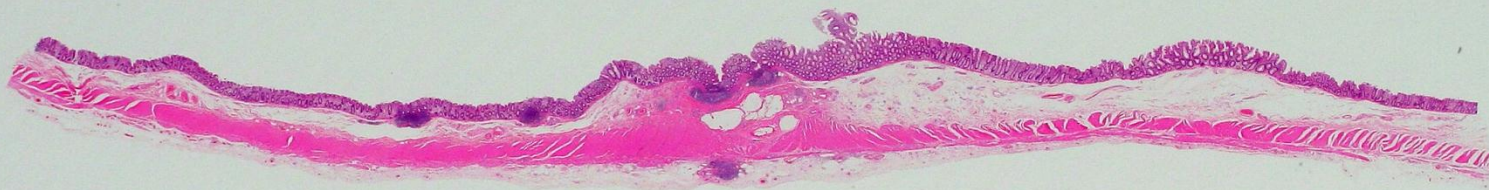

b



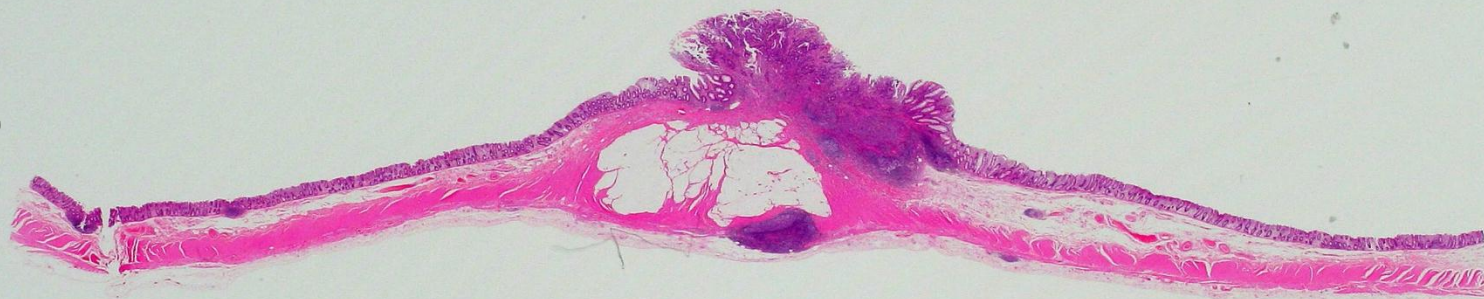

c



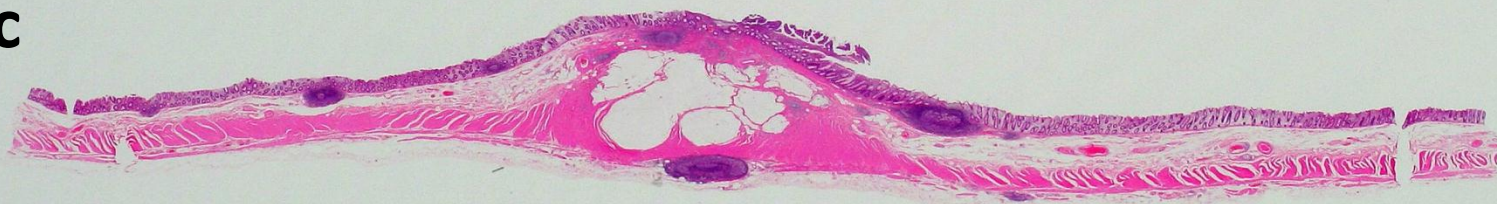

d



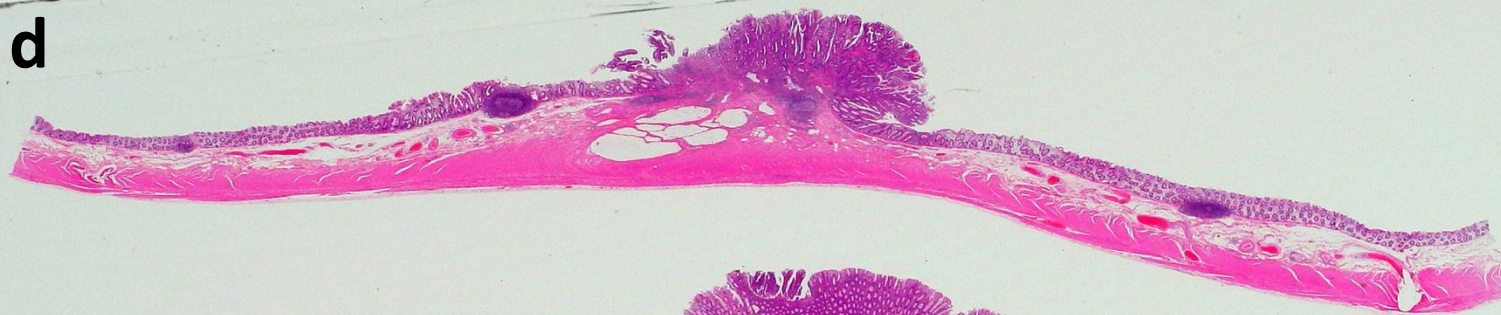

e

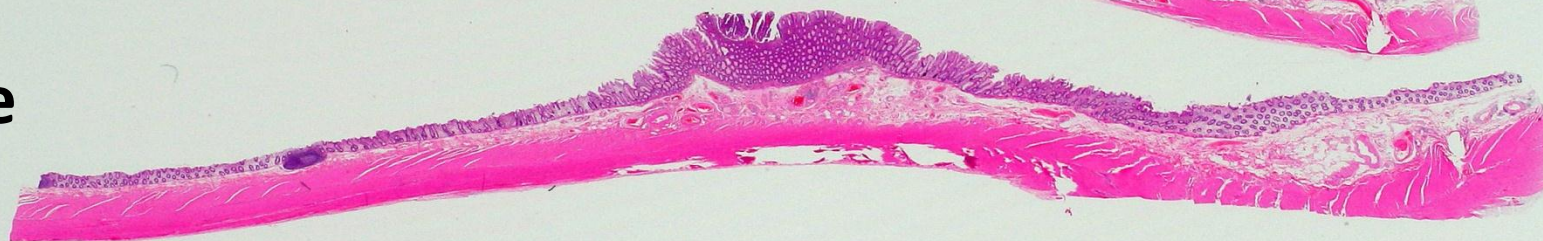

b

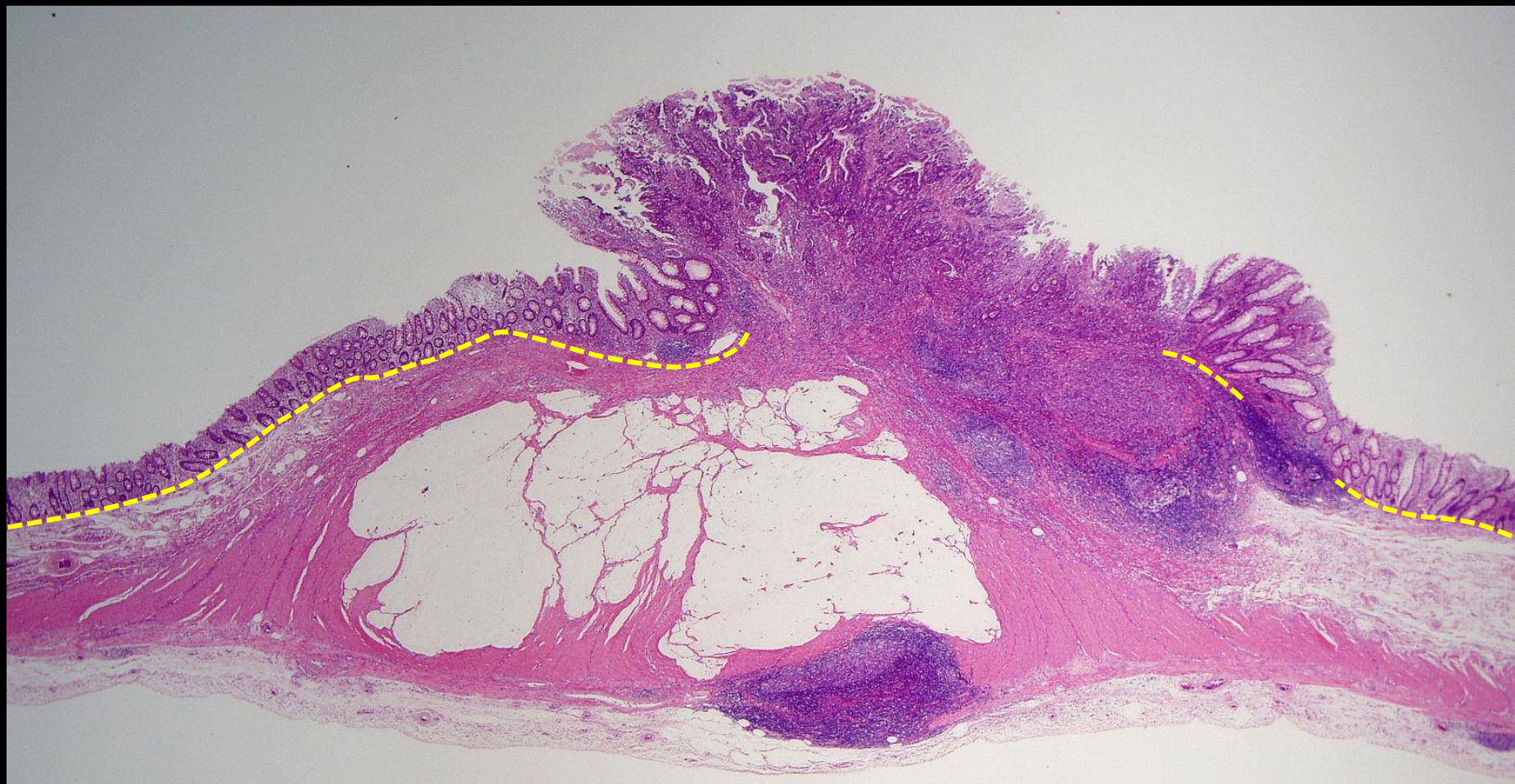

----- 粘膜筋板

C



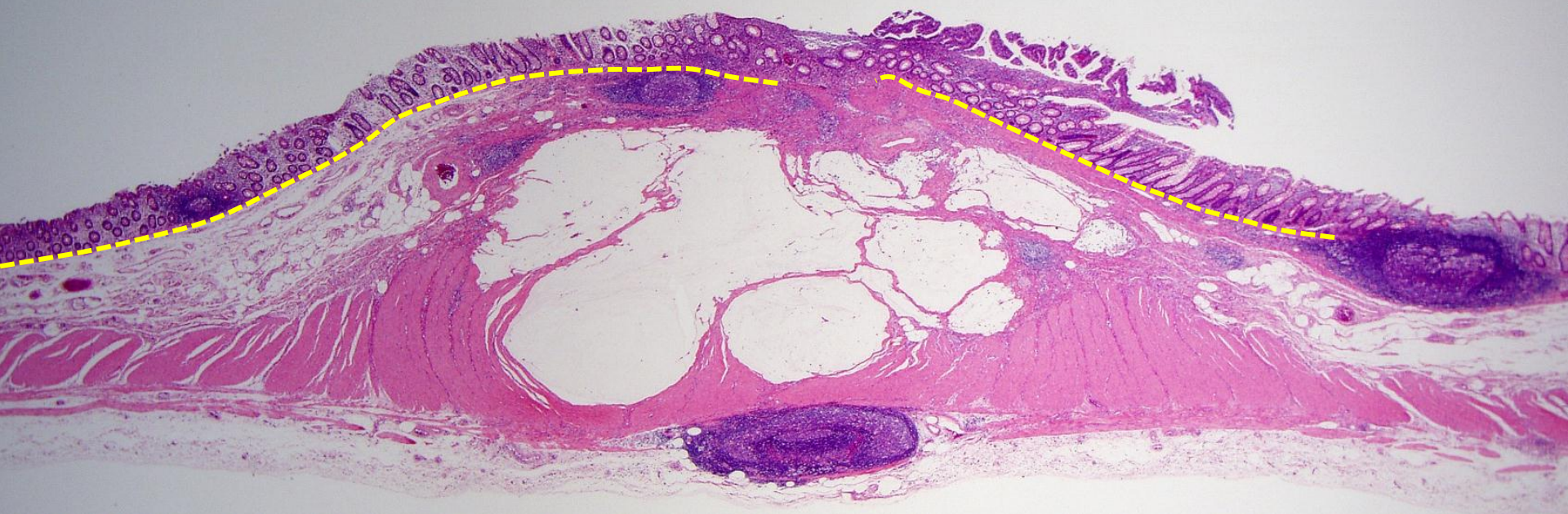

----- 粘膜筋板





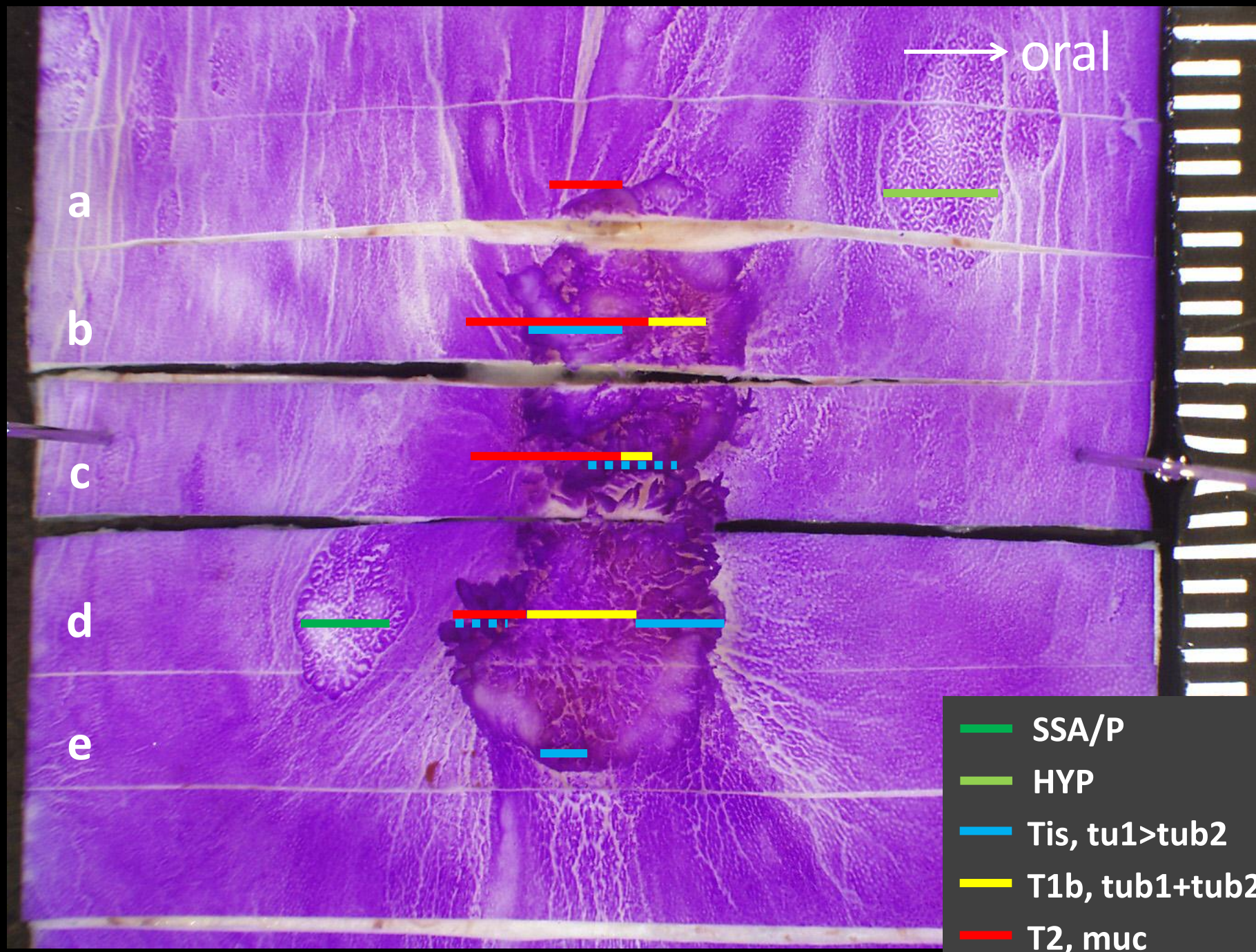

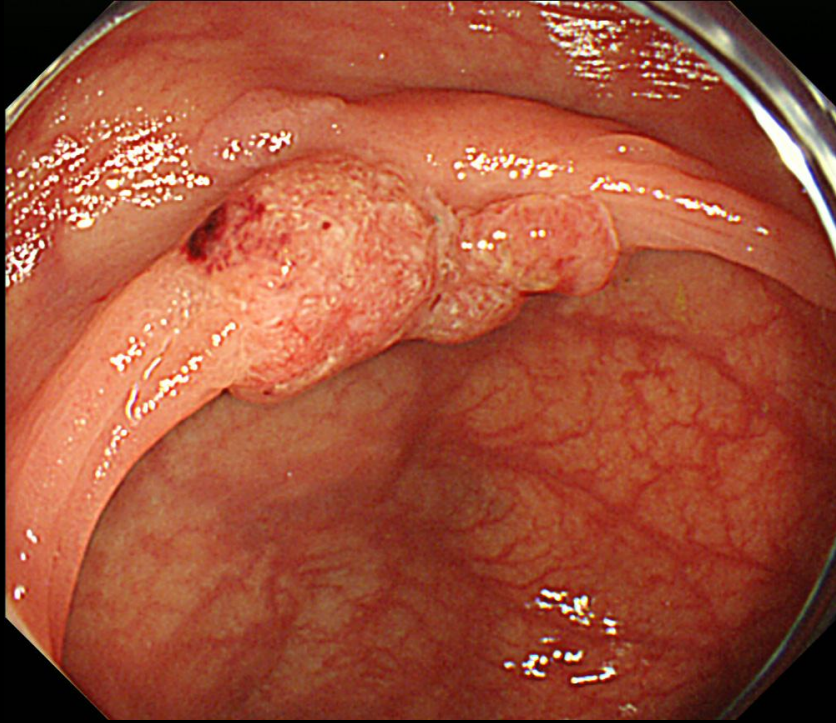

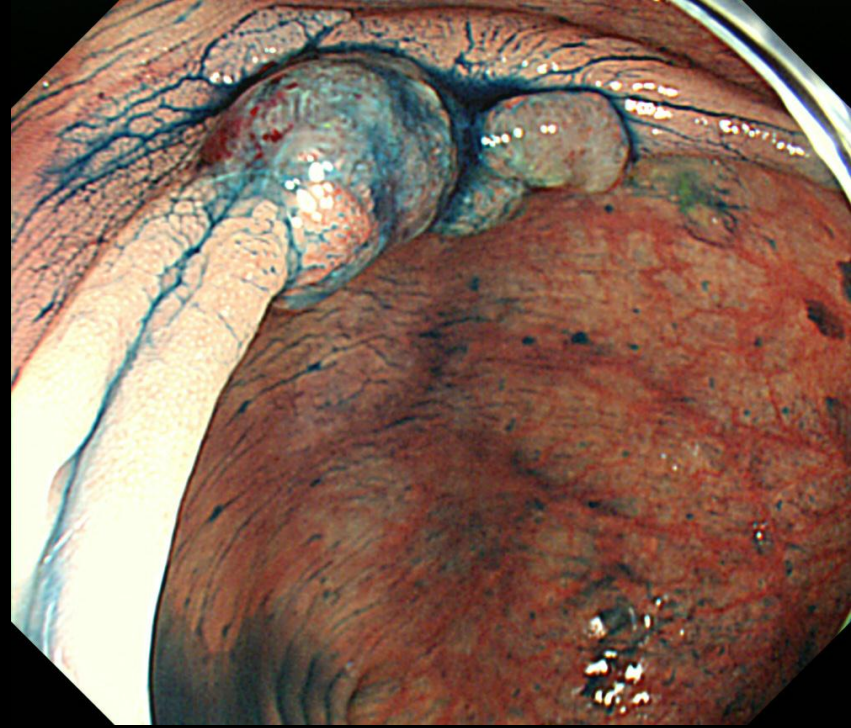

T, 0-Is, 15X8mm,
 muc>tub1>tub2, T2 (MP),
 adenoma component (-),
 ly0, v0, NO (0/6),
 PM0, DM0, RM0

